

Dados gerais

Tutor

Nome: JAIR GONCALVES

Paciente

Nome: BELA

Idade: 3 Meses

Espécie: Canino

Raça: SRD

Gênero: Macho

Porte: Mini (< 5 Kg)

Exame

Estudo: Estudo de Membro Posterior

Categoria: Exame Simples

Criado por: Dr. Daniel Pedro Lima

Data: 08/12/2023

Laudado por: Fabiana Crivelente Ferreira Silva

Achados Radiográficos

LAUDO RADIOGRÁFICO

Região: pelve e membros pélvicos

Projeções : mediolateral e ventrodorsal

Relatório:

- desalinhamento posicional de pelve interferindo em avaliação de estruturas ósseas , entretanto , não observa-se fraturas evidenciadas e cabeças femorais apresentam-se junto aos respectivos acetábulos ;
 - fratura completa transversa de terço distal de fêmur direito com desvio de eixo ósseo anatômico e esquirolas junto ao foco de fratura;
 - fraturas em linhas visíveis verticalizadas em diáfise femoral esquerda em terço médio a distal ;
 - fratura completa de terço proximal de tíbia esquerda com desvio de eixo ósseo anatômico com fissura abaixo de linha fraturada completa ;
 - fratura incompleta de face medial do terço distal de tíbia esquerda ;
 - aumento de linha epifisária distal tibial esquerda ;
 - nada mais digno de nota.
- Impressões diagnósticas:
- fratura distal femoral direta; -fraturas incompletas verticalizadas em fêmur esquerdo ;-fratura proximal tibial esquerda;
 - fissura face medial tibial distal esquerda;-lesão epifisária distal tibial esquerda .



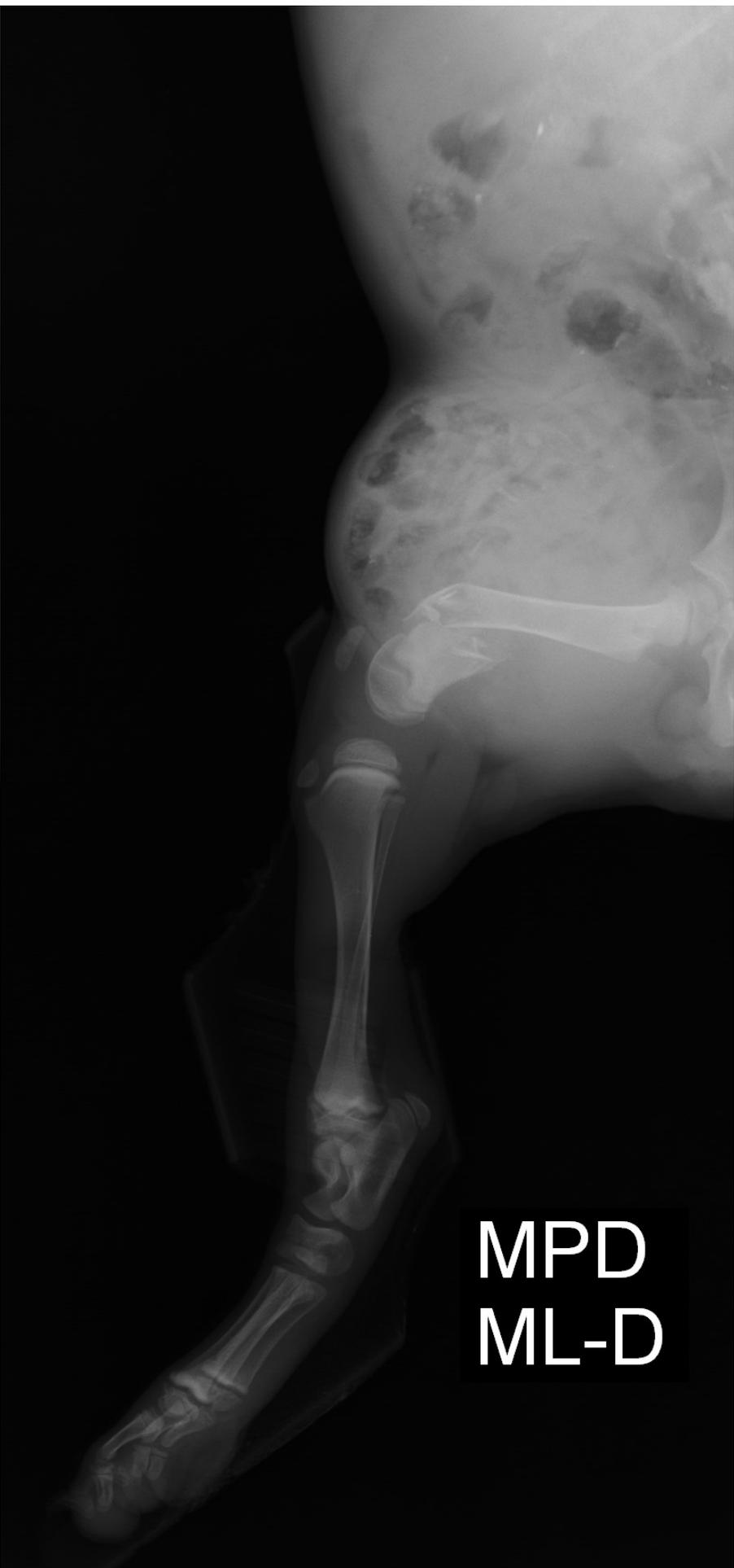

MPD
ML-D





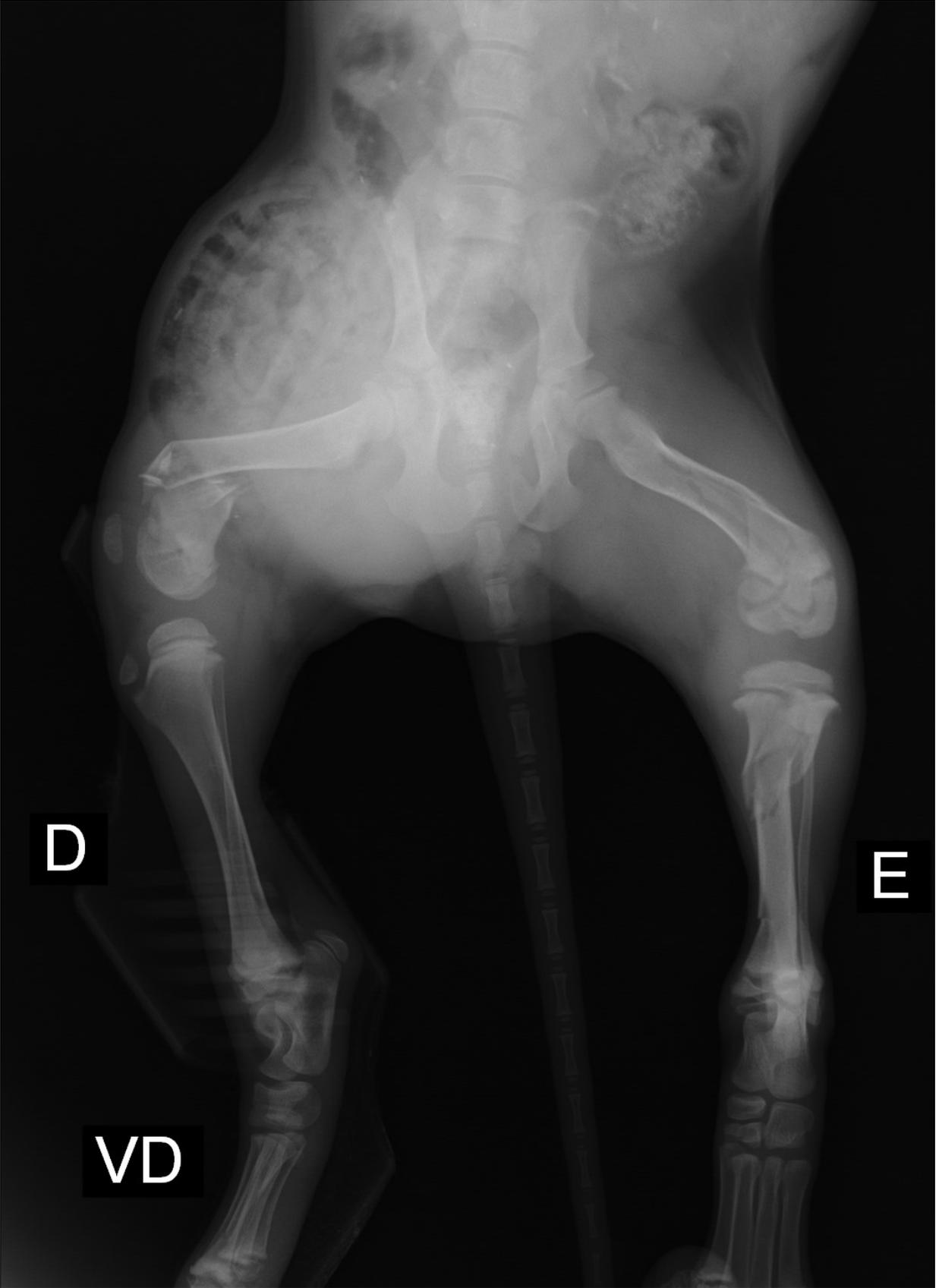

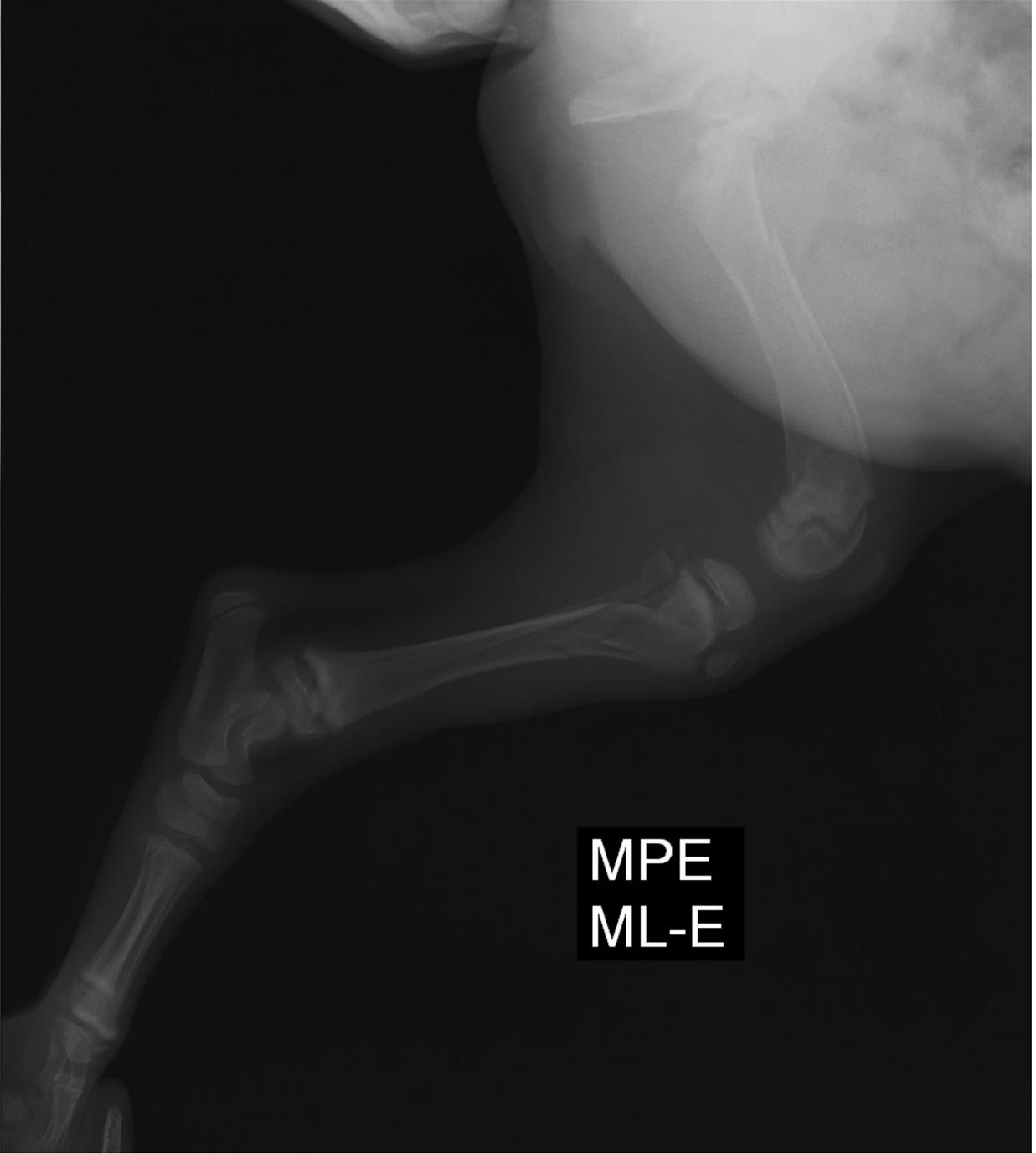

MPE
ML-E